

症例 2

【患者】 40 代 女性

【既往歴】 特記すべき事項なし

【現病歴】 上腹部痛を契機にエコーで膵体部に
15 mm 大の低エコー腫瘤を指摘され、
EUS-FNA 施行された

【検 体】 EUS-FNA

画像所見

MRI T2

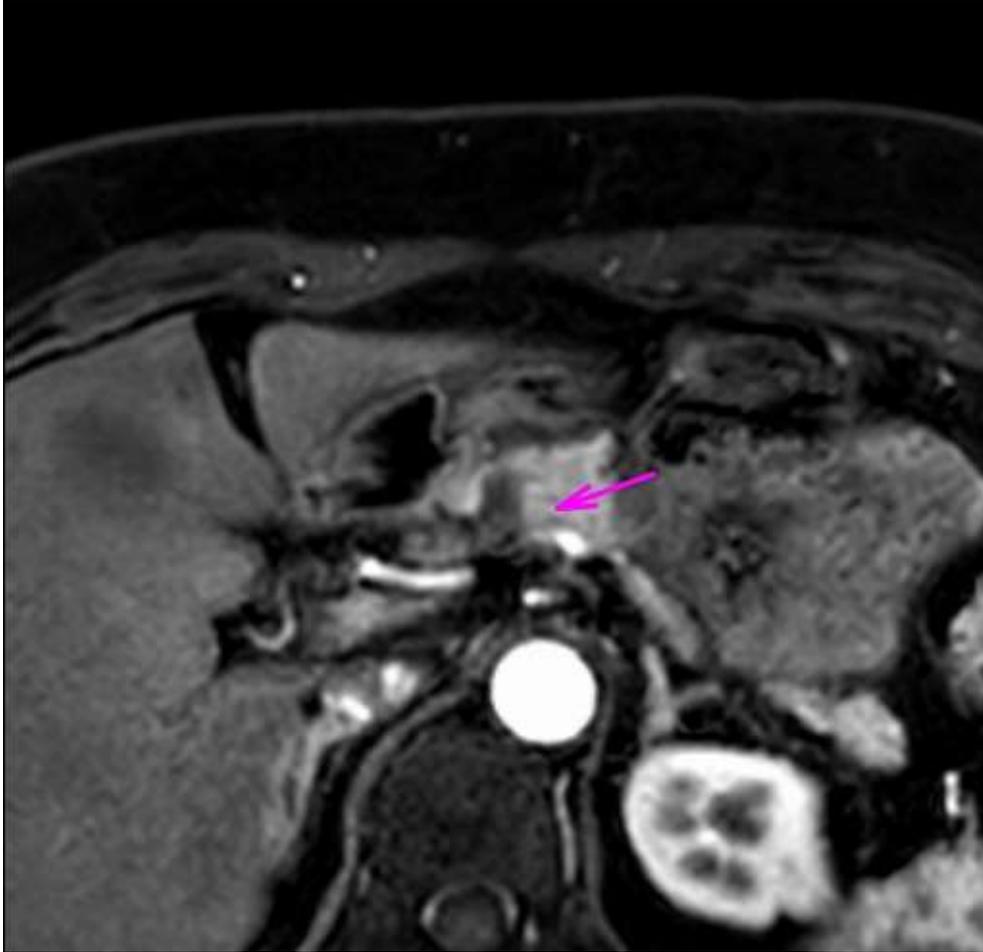

超音波内視鏡

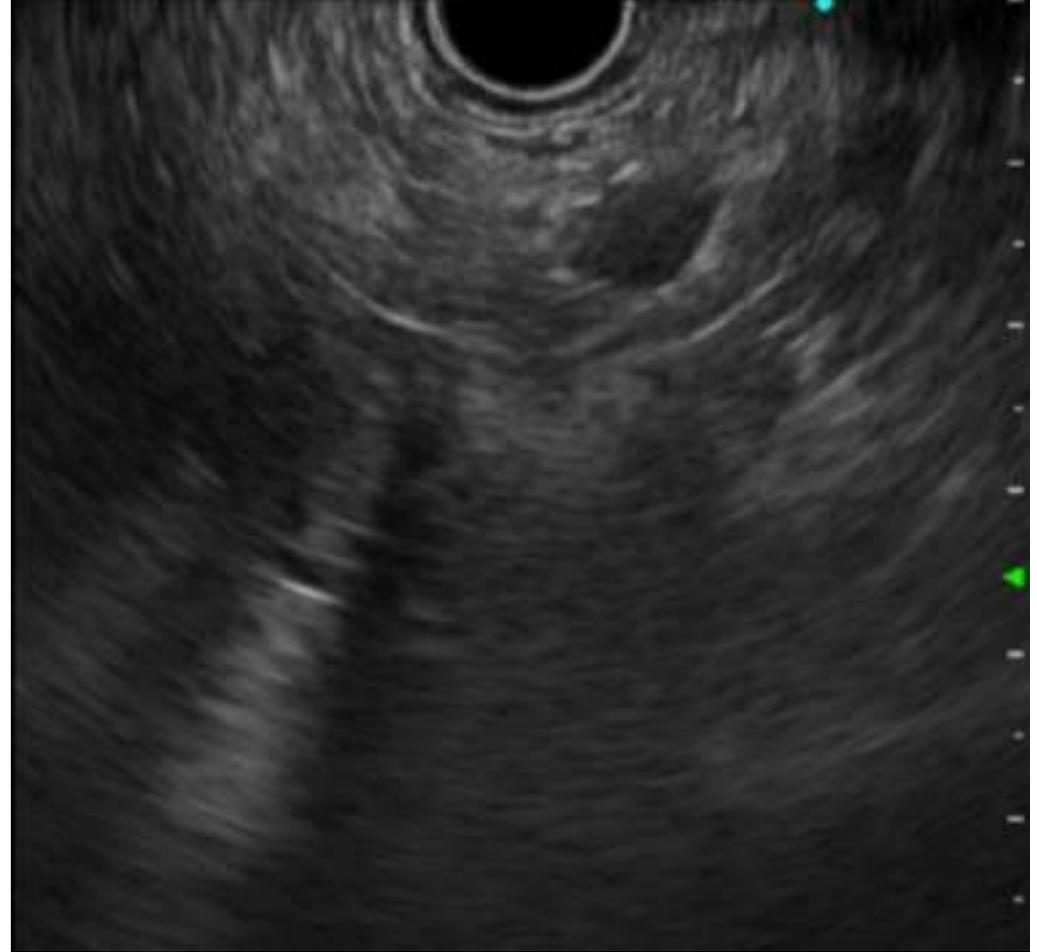

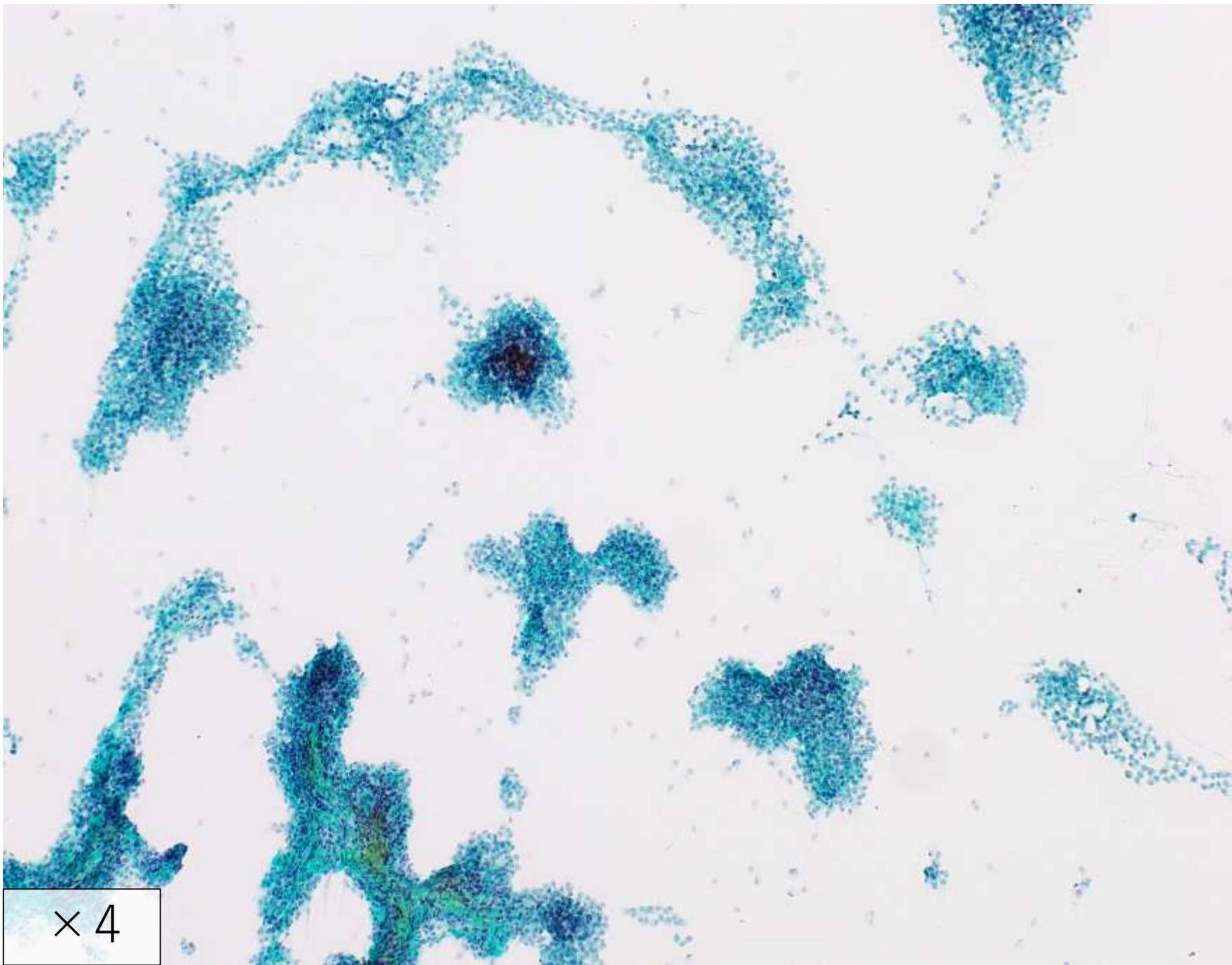

× 4



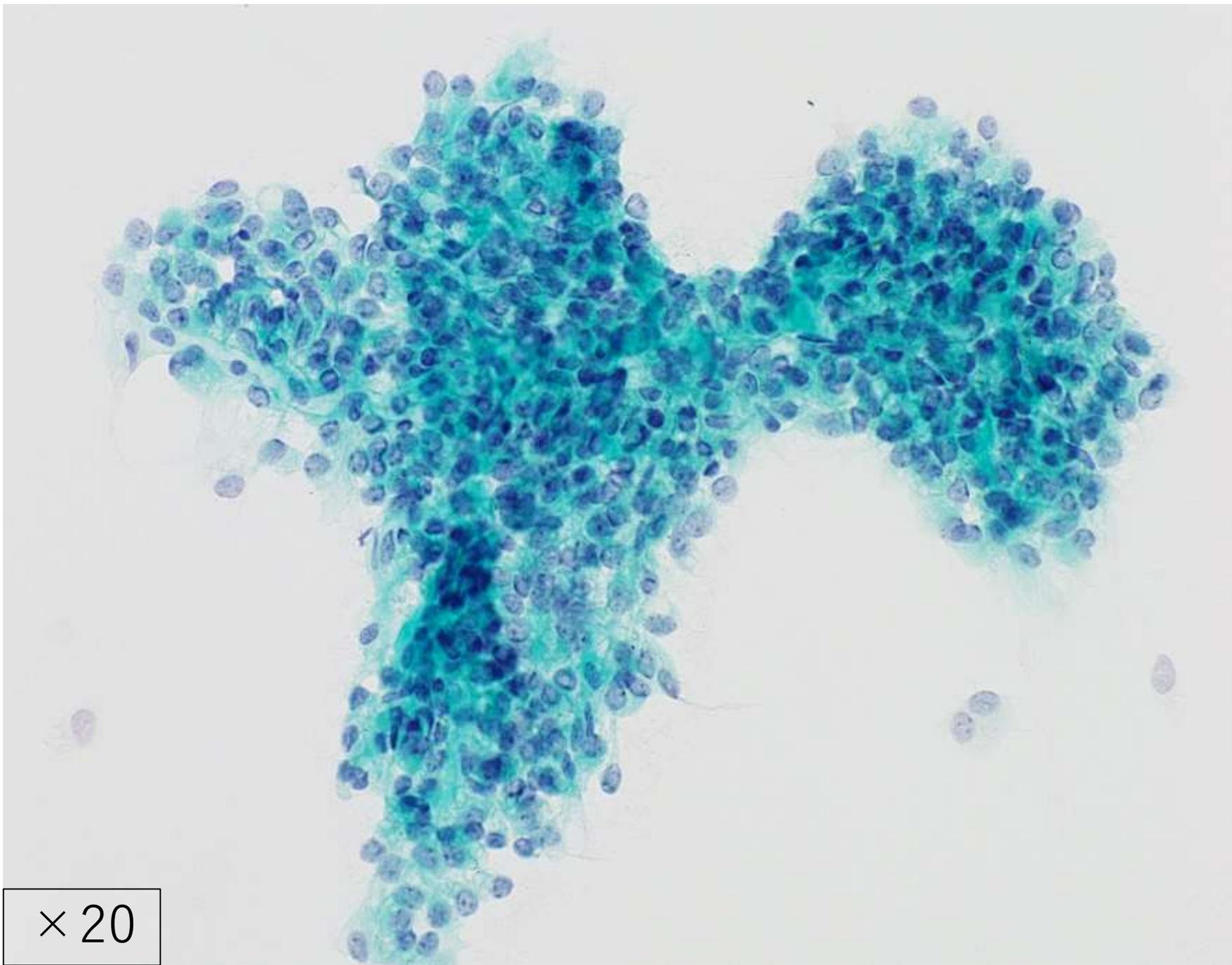

× 20



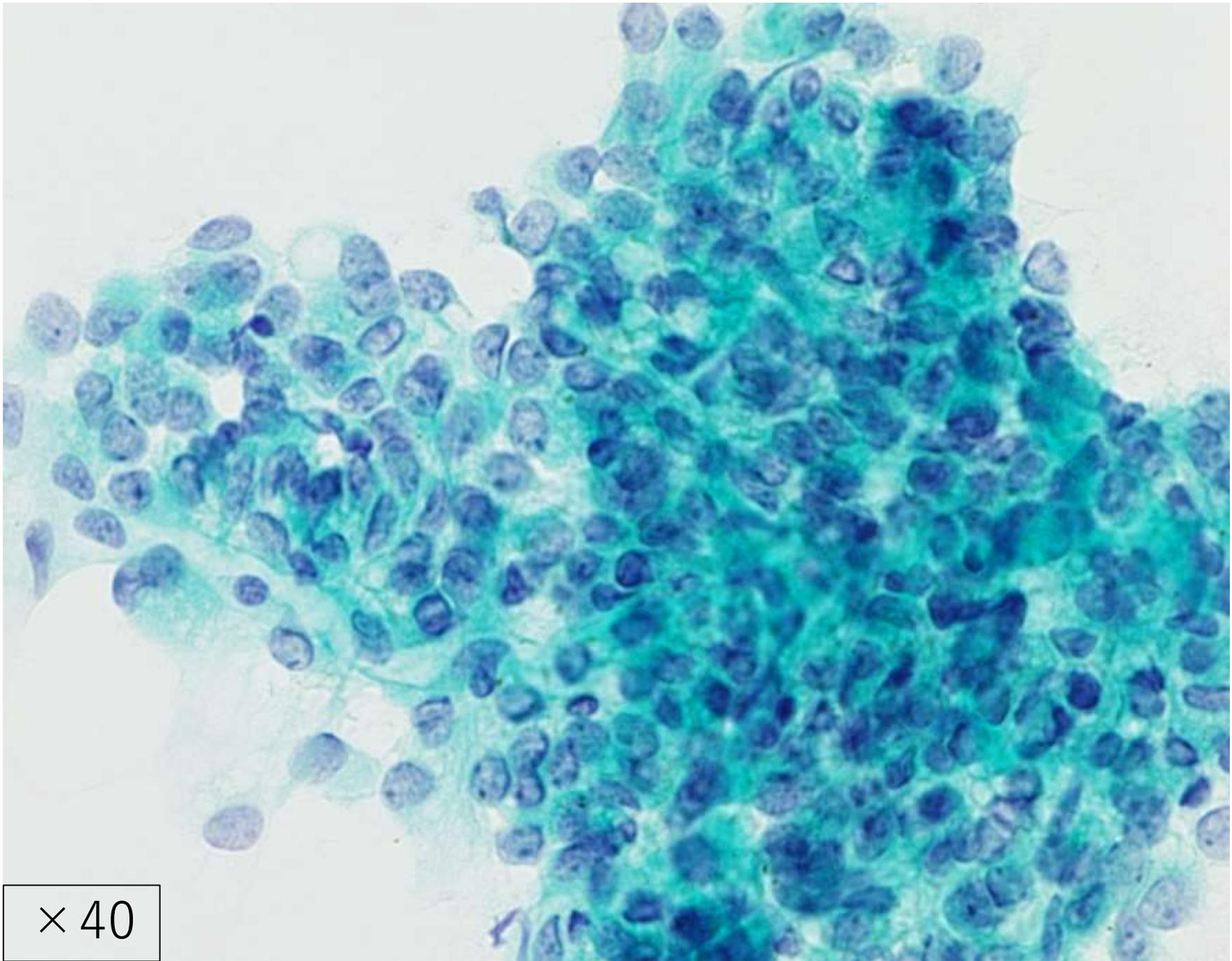

× 40



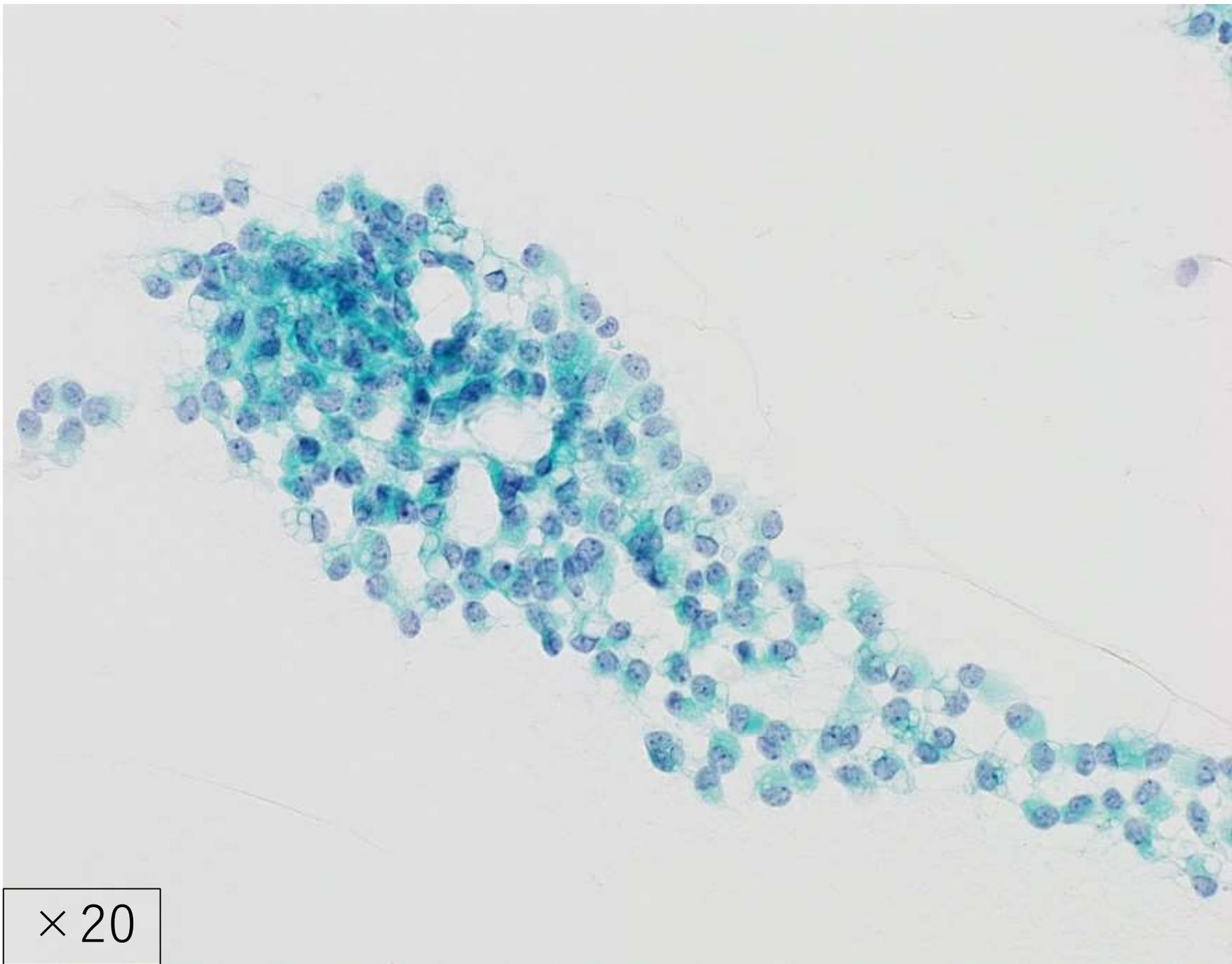

× 20



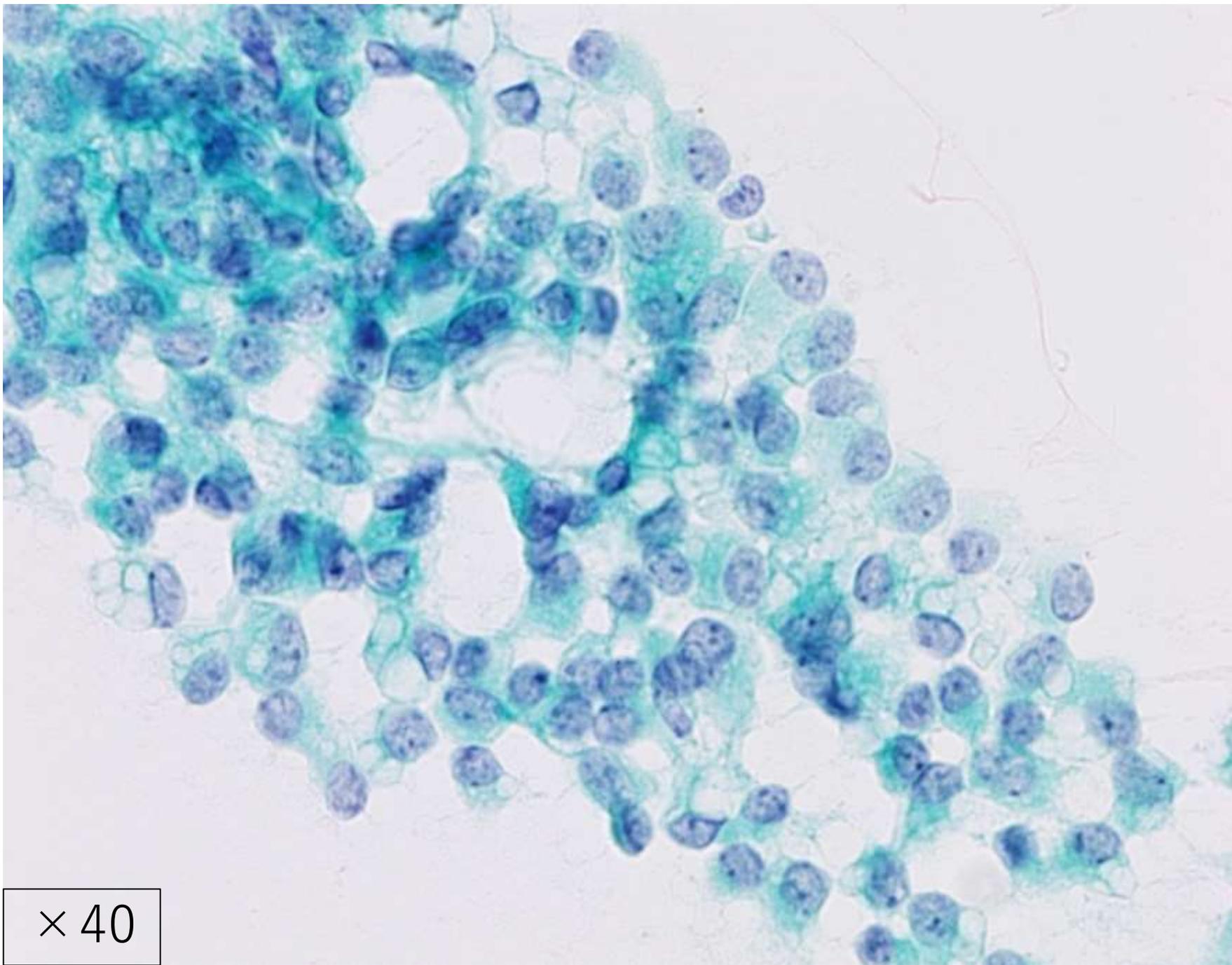

× 40



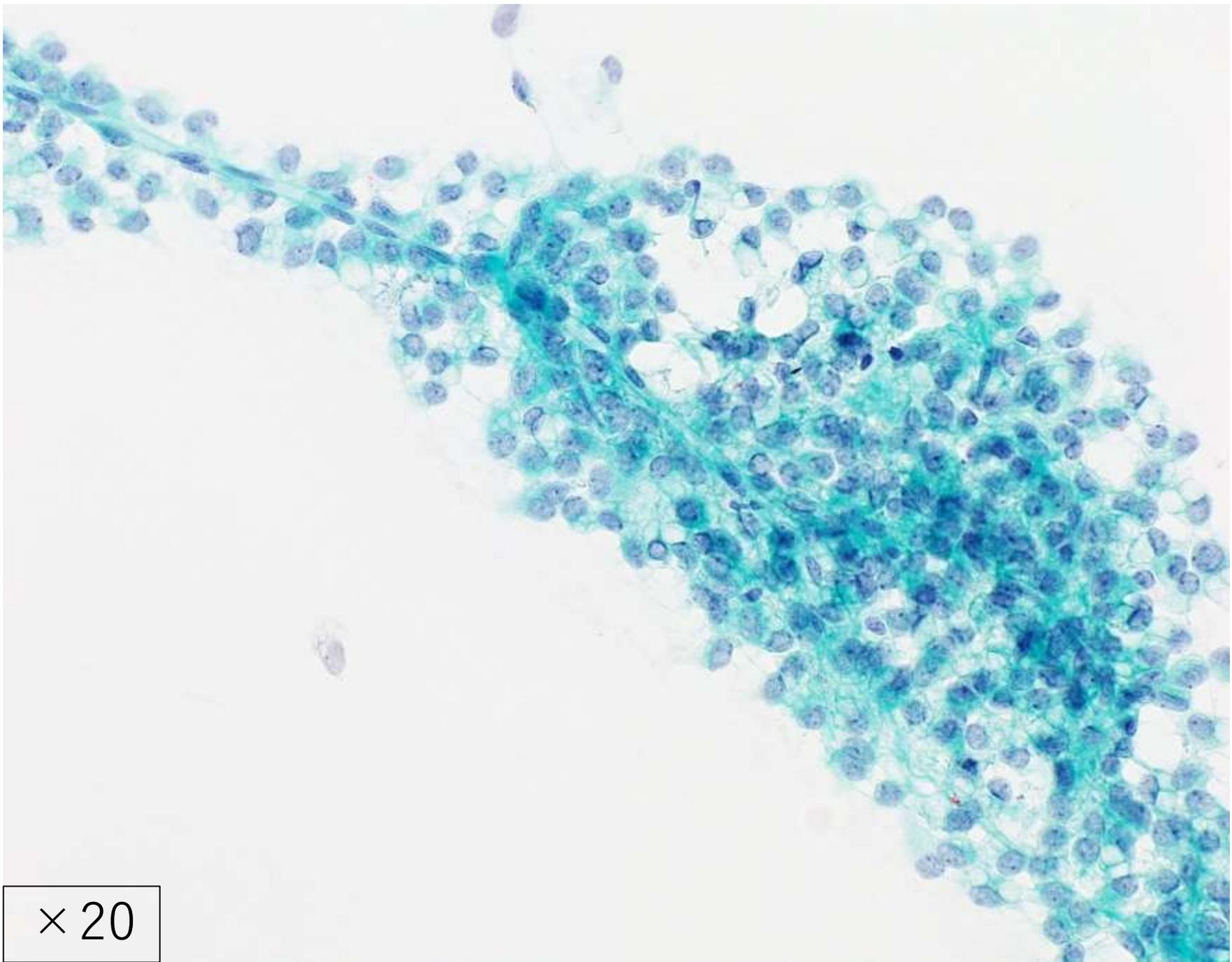

× 20



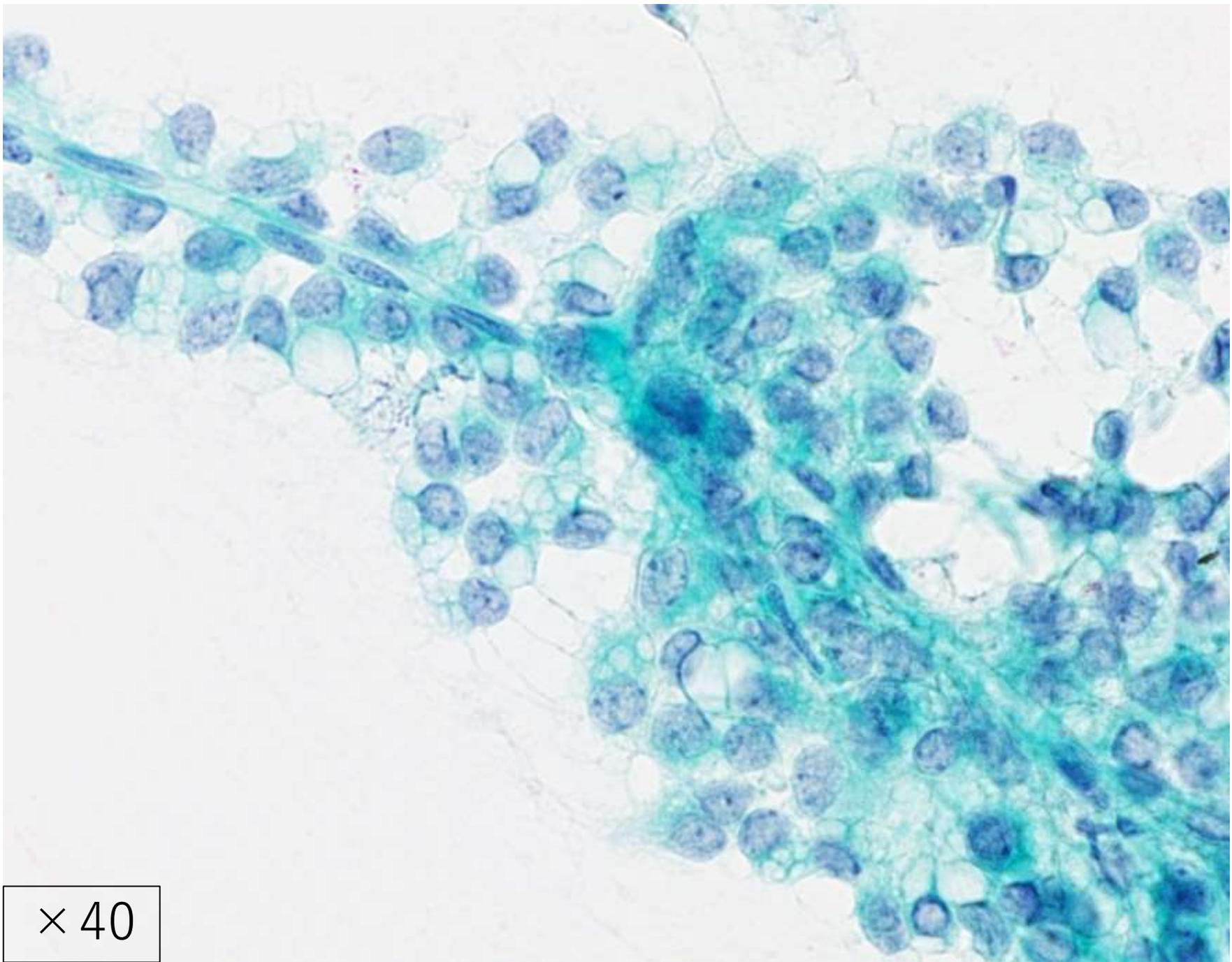

× 40

選択肢

- ① 正常の腺房細胞
- ② 浸潤性膵管癌（腺癌）
- ③ 腺房細胞癌（ACC）
- ④ 神経内分泌腫瘍（NET）
- ⑤ Solid-pseudopapillary neoplasm (SPN)

集計結果

症例 2 選択肢

123 件の回答



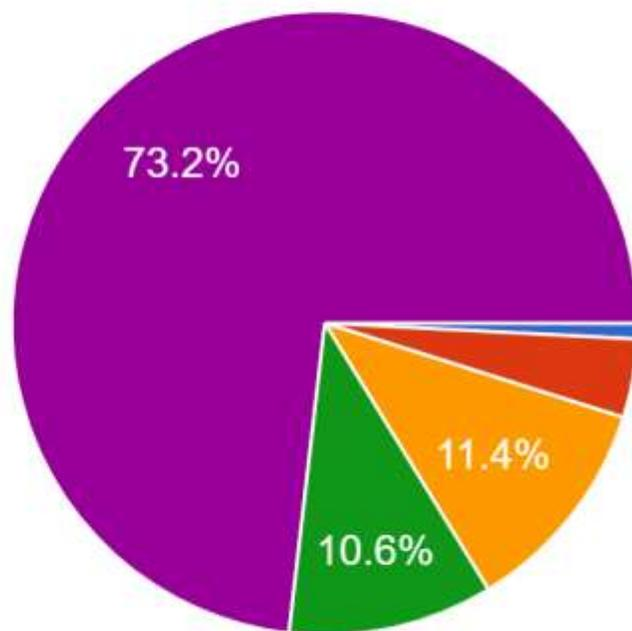

- 1. 正常の腺房細胞
- 2. 浸潤性膵管癌 (腺癌)
- 3. 腺房細胞癌 (ACC)
- 4. 神経内分泌腫瘍 (NET)
- 5. Solid-pseudopapillary neoplasm (SPN)